

## Informe de ECG

ID del paciente: 2026080512393500001  
Nombre: JOSE CRESPO JIMENEZ SARANGO

|         |                 |     |
|---------|-----------------|-----|
| HR      | : 39            | bpm |
| Pd      | : 136           | ms  |
| PR      | : 236           | ms  |
| QRS     | : 106           | ms  |
| QT/QTc  | : 614 / 577     | ms  |
| P/QRS/T | : -100/ 0/ -52  | °   |
| RV5/SV1 | : 1,989 / 0,487 | mV  |
| RV5+SV1 | : 2,476         | mV  |
| RV6/SV2 | : 0,000 / 0,000 | mV  |

Código de Minnesota :

Resultado del diagnóstico : \*\*\* BRADYCARDIA EXTREMA  
\*\*\* \*\*\* INTERVALO QTc PROLONGADO \*\*\* Ritmo  
indeterminado QT prolongado: considere la isquemia, el  
desequilibrio electrolítico, los efectos de los  
medicamentos Anormalidad de la onda T inferior/lateral  
~ puede deberse a isquemia miocárdica ECG anormal

Informe confirmado por :



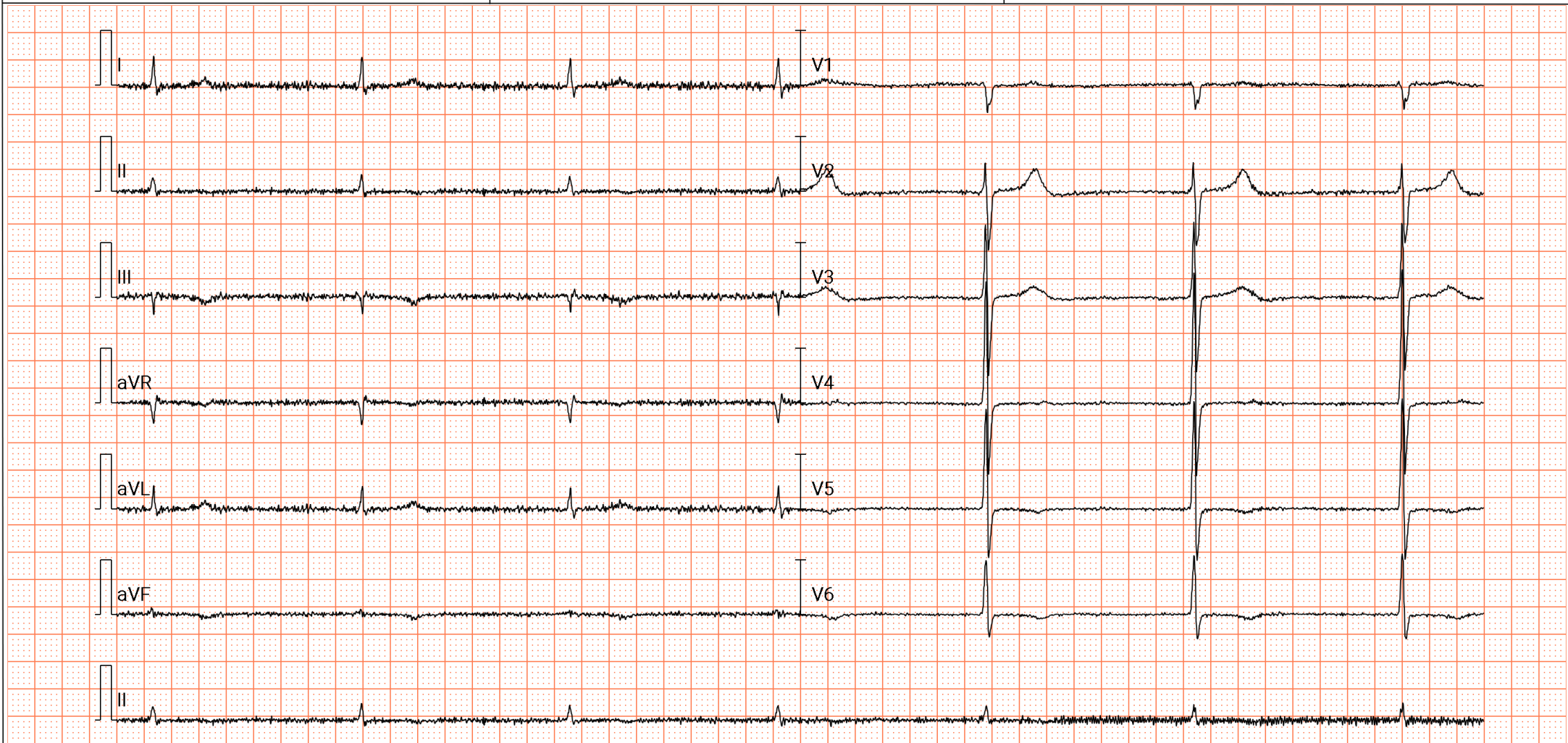

25mm/s 10mm/mV AC 50Hz LP 100Hz ADS 0.67Hz NeoECG T V1.1.9.13 Glasgow V30.4.0 Examen 2026-09-02 17:54:26

¡Solo para referencia clínica!